# Мозжечок

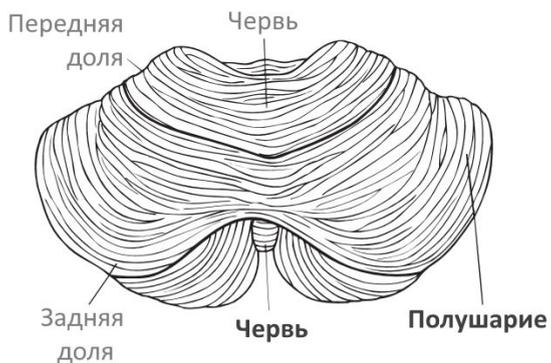

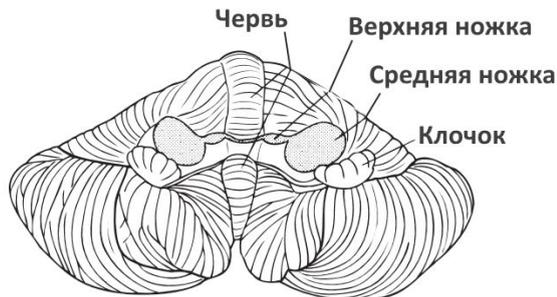

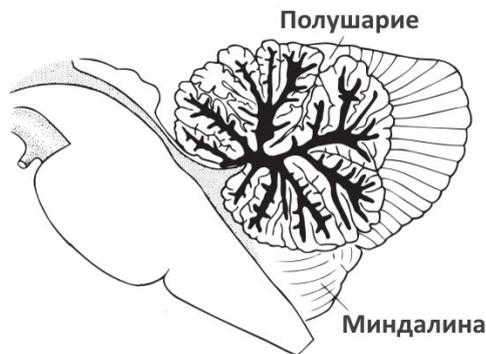

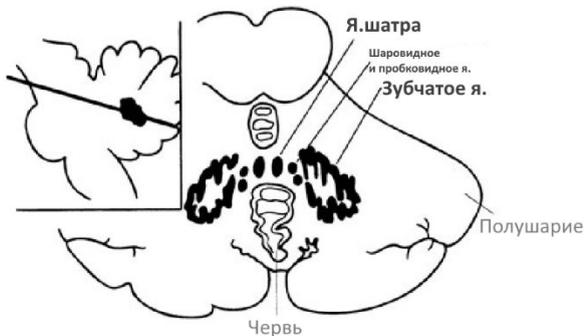

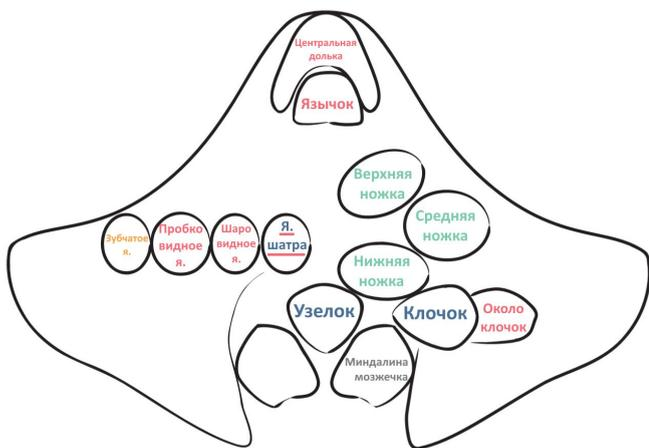

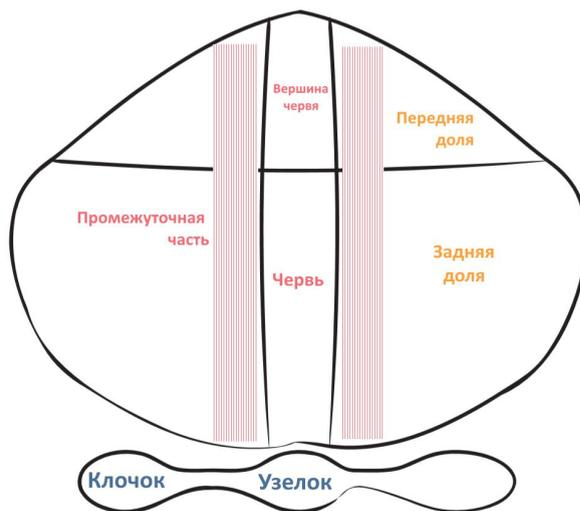

Функциональный компонент мозжечка	Структуры	Функции

## Связи вестибулоцереbellума



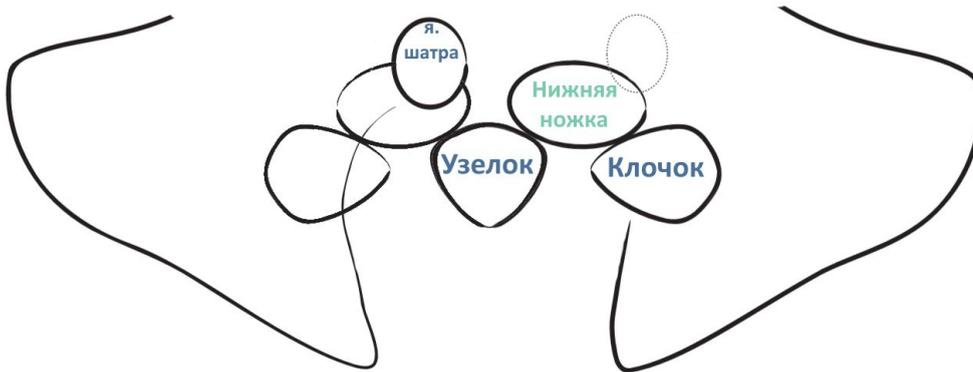

## Связи спиноцереbellума



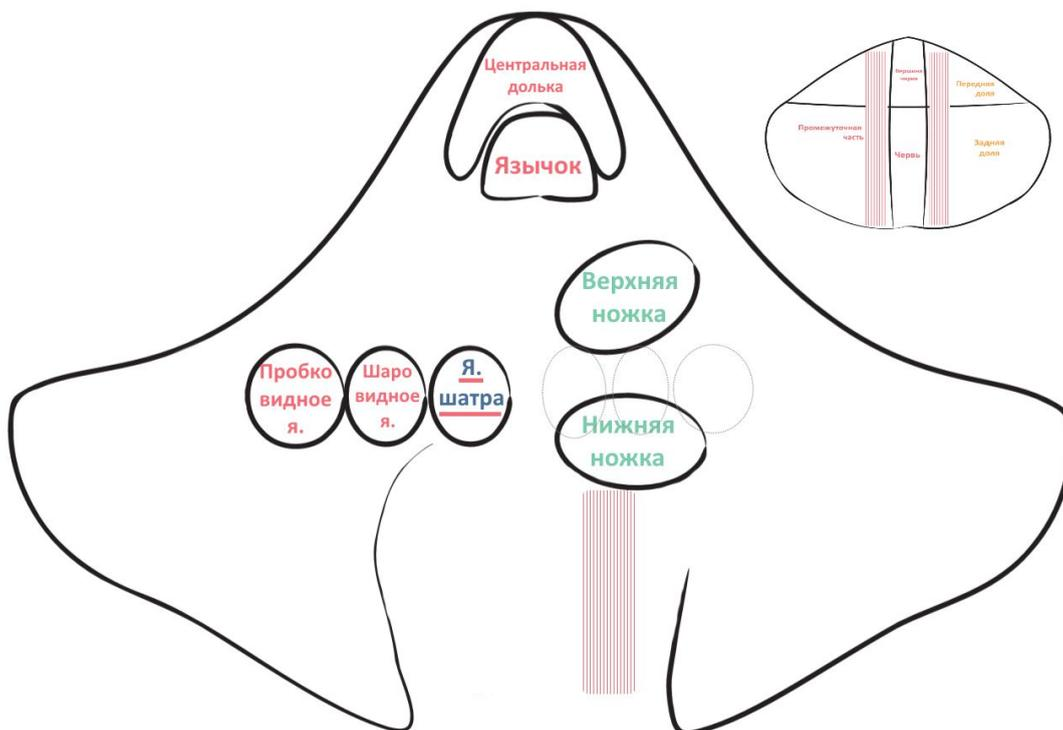

## Связиocerebroцеребеллума



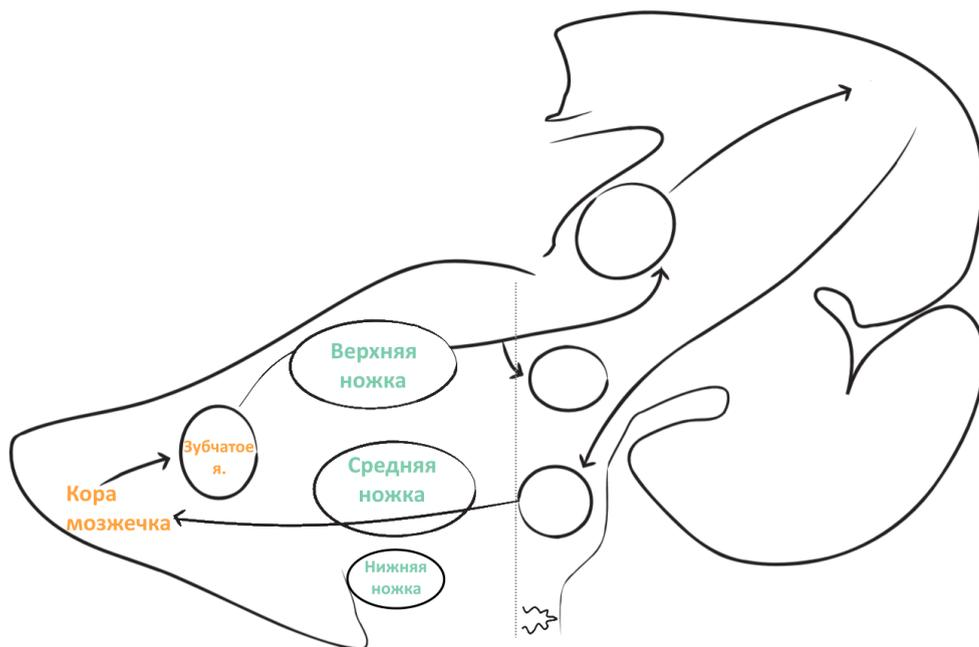

## Связи коры мозжечка



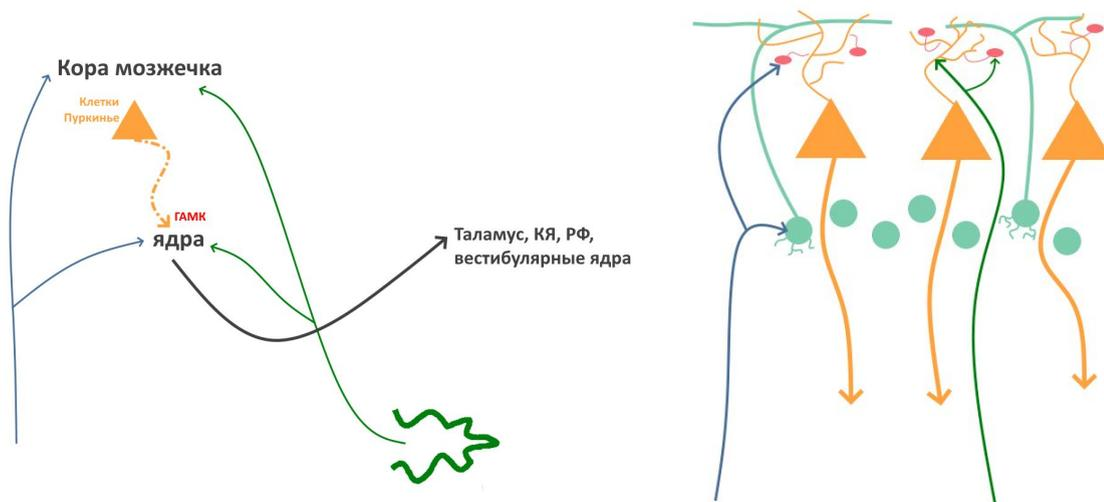

## Ножки мозжечка

-	→	Верхняя ножка	→	-
-	→	Средняя ножка	→	-
-	→	Нижняя ножка	→	-
-				-
-				-
-				-

## Симптомы поражения мозжечка

Вестибулоцеребеллум	1) 2) 3) 4) 5) 6) 7) 8)
Спиноцеребеллум	1) 2)
Цереброцеребеллум	1) 2) 3) 4) 5) 6) 7)